



KASUS



Seorang laki-laki umur 65 thn dengan
Hidropneumothoraks dextra ec keganasan
primer di paru DD/ metastasis Ca di paru
Lymphadenopati et regio colli anterior

Oleh:

ASTRID ARSIANTI

Pembimbing:

dr. Jatu Aphridasari, Sp.P(K)

IDENTITAS

NAMA : Tn. J
UMUR : 65 TAHUN
PEKERJAAN : Petani
ALAMAT : Dukuh Krajan 2 Rt 002
Rw 001 Plalangan,
Jenangan, Ponorogo
Jawa Timur
NO.RM : 01326549
MRS : 5 Januari 2016

MASALAH



Paru belum mengembang

ANAMNESIS

Keluhan Utama : sesak nafas 1 bulan

RPS :

2 minggu SMRS

- sesak nafas, batuk tidak berdahak, darah (-).
- nyeri dada kanan (+).
- demam sume2 (-), keringat malam (-)
- nafsu makan menurun (+)
- Ada benjolan di leher 7 bulan
- BB turun dari 50 kg menjadi 45 kg (1 bulan)
- Berobat PKU Muhammadiyah Ponorogo

1 minggu SMRS

- Keluhan tidak berkurang
-

2 hari SMRS

- sesak napas mendadak
- sesak tidak dipengaruhi cuaca atau aktivitas
- sesak tidak hilang dengan istirahat
- Keluhan batuk tidak berdahak, nyeri dada sebelah kanan, nafsu makan menurun masih dirasakan
- Dipasang WSD + continuous suction total ± 6 lt
- Dilakukan pleurodesis dengan povidoniodin tanggal 13-1-2016
- Curiga Keganasan Pasien kemudian Ingsung datang ke rs moewardi.

ANAMNESIS

MRS Moewardi 15-1-2016:

- Pasien mengeluh sesak nafas sejak $\pm$ 1 bulan SMRS, tidak dipengaruhi cuaca, memberat dengan aktifitas, berkurang ketika istirahat, pasien dapat tidur dengan 1 bantal.
- Batuk $\pm$ 1 bulan tidak berdahak, batuk darah (-), demam (-), demam sumbu (-), penurunan berat badan dan nafsu makan (+),
- BAB dan BAK tidak ada keluhan

Riwayat penyakit dahulu

- Riwayat OAT mulai tanggal 10-12-2015 selama 2 minggu sebagai OAT adjuvant dari RS Dungus sekarang OAT stop
- Riwayat mondok (+) →
 - 1. tanggal 3-12-2015 di RSUD Ponorogo, dikeluarkan cairan fungsi $\pm$ 1 lt
 - 2. Tanggal 8-12-2015 RS Dungus madiun diberi OAT
 - 3. Tanggal 21-12-2015 PKU Ponorogo Dipasang WSD + continuous suction total $\pm$ 6 lt ,Dilakukan pleurodesis dengan povidoniodin tanggal 13-1-2016
- Riwayat DM (-), Asma (-), Hipertensi (-), Jantung (-)
- Riwayat keluarga yang sakit kanker (-)

PEMERIKSAAN FISIK

KU : Sedang, CM

VS :

T : 120/80 mmHg

N : 82 x/menit

RR : 18 x/menit

t : 36,0 °C

SpO₂: 98% O₂ ruang

BB : 45 kg

TB : 160 cm

PEMERIKSAAN FISIK

Kepala dan leher:

Anemis -, ikterik -, KGB ≠ >>

Paru depan:

I : PD statis kanan<kiri

PD dinamis kanan<kiri

P: FR kanan<kiri

P: Redup ICS III ke bawah
/sonor

A: SDV+ menurun ICS III /
SDV+ vesikuler, ST RBK -/-
whezing -/-

Abdomen:

Hepar/limpa tak teraba

Bising usus normal

Jantung:

Suara jantung 1 dan 2 reguler

Bising jantung -

Paru belakang:

I : PD statis kanan<kiri

PD dinamis kanan<kiri

P: FR kanan<kiri

P: Redup ICS III ke bawah
/sonor

A: SDV + menurun ICS III /
SDV + vesikuler, ST RBK -/-
,whezing -/-

Ekstremitas superior & inferior:

akral hangat +

edema -



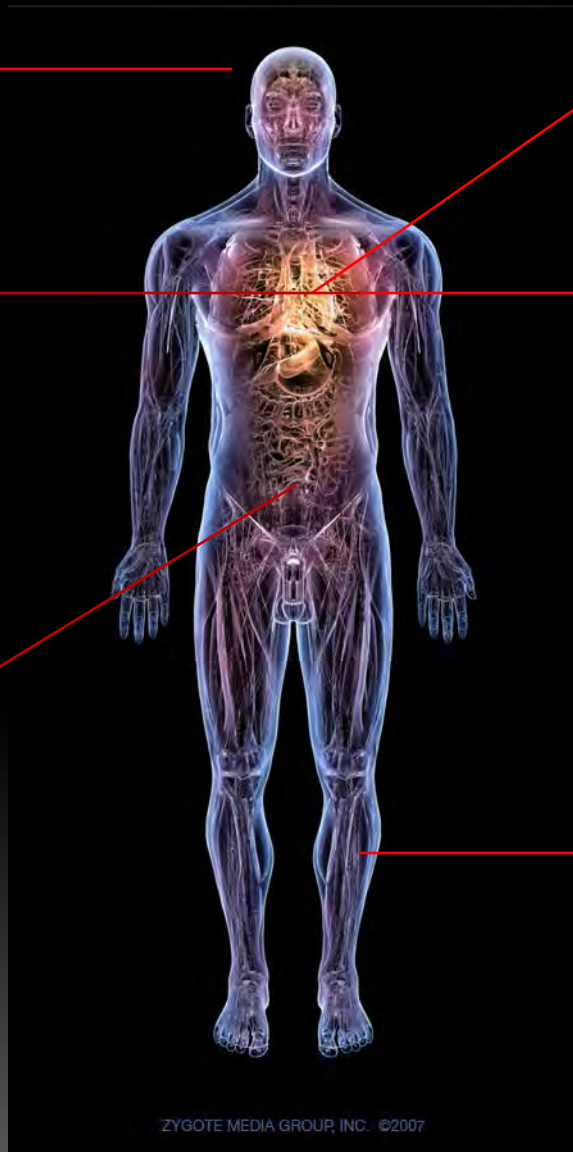

LABORATORIUM

15-01-2016

Hb : 12,1

Ht : 36

AL : 10.200

AT : 357.000

AE : 4.29

E/B/N/L/M:

0.90/0.30/85.70/9.60/3.30

GDS : 134

Ur/Cr : 32/0,4

OT/PT : 19/8

Albumin : 2,8

Na/K/Cl : 129/3,9/100

ACP:

Kuning

Kejernihan: agak keruh

Bekuan tidak ada

Protein: 1,1

Glukosa: 1

LDH: 1348

Jumlah cell: 5670

MN: 32

PMN: 78

eksudat

Radiologi



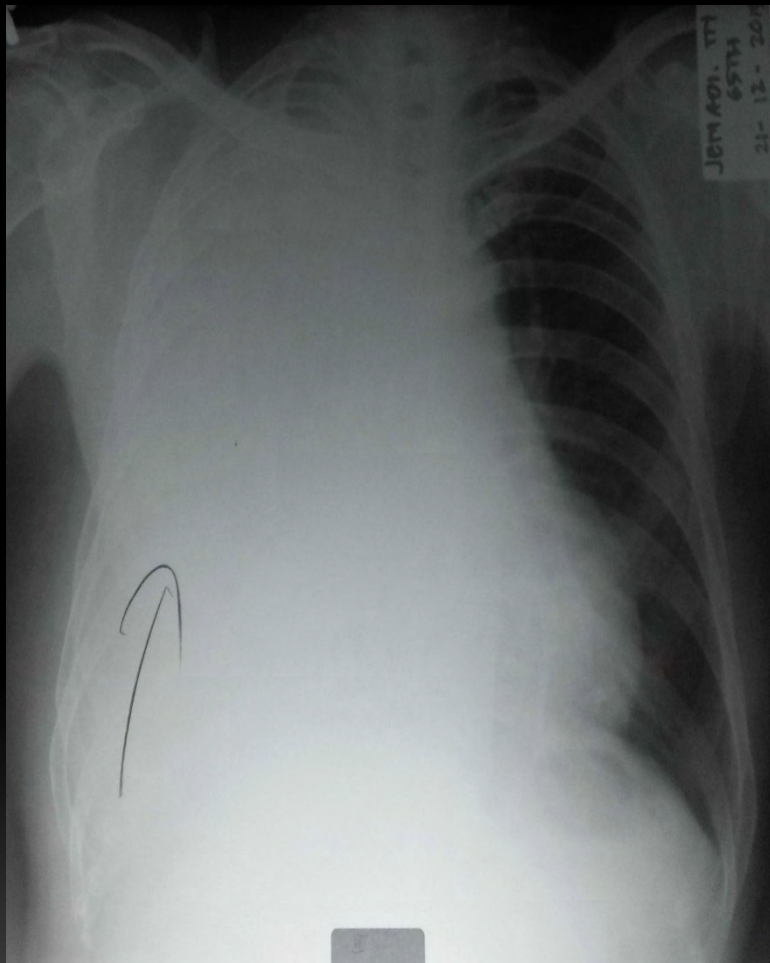

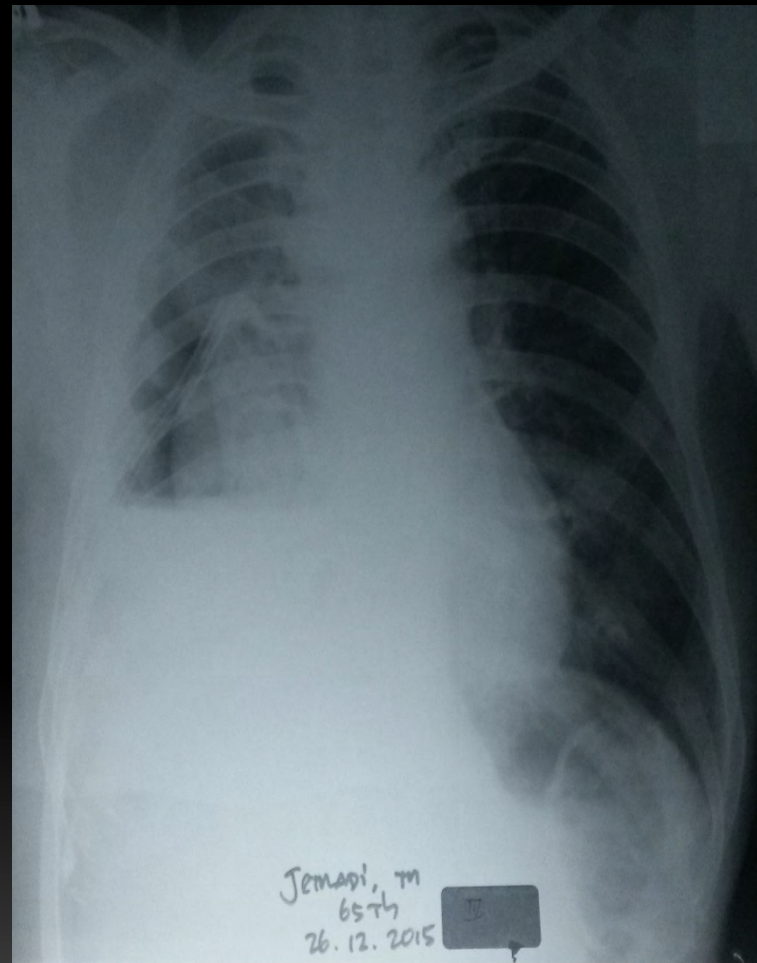

WORKING DIAGNOSIS

1. Hidropneumothoraks dextra ec keganasan primer di paru DD/ metastasis Ca di paru
2. Lymphadenopati et regio colli anterior

Masalah

1. Hiponatremia
2. Hipoalbumin

PENATALAKSANAAN

1. O2 bila perlu
2. Diet TKTP 1700 kkal
3. Infus NaCl 0,9% 20 tpm
4. Infus aminofluid 1 fl /24 jam
5. Nasetil sistein 3x200 mg
6. B kompleks 3x1 tab

PLANNING

1. WSD (evakuasi cairan pleura)
2. Sputum BTA, sitologi dan kultur
3. Cairan pleura BTA, sitologi dan kultur
4. MSCT thoraks dengan kontras
5. Bronkhoskopi (spirometri, konsul jantung)
6. TTNA
7. AJH

Follow up DPH I (16-1-2016)

S	O	A	P
Sesak	KU: sedang, CM VS : TD : 120/70 mmHg N : 80 x/menit RR: 20 x/menit S : 36,0° C spO2 92% O2 ruang Pulmo: I: PD kanan < kiri P: FR kanan < kiri P: Redup ICS III ke bawah /sonor A: SDV+ menurun ICS III / SDV+ vesikuler, ST RBK -/- whezing -/- Evaluasi WSD Undulasi (+) Bubble (-) Emfisema (-) Total $\pm$ 1500 cc	•Hidropneumothoraks dextra ec keganasan primer di paru DD/ metastasis Ca di paru •Limfadenopati et regio colli anterior	Terapi : •O2 bila perlu •Diet TKTP 1700 kkal •Infus NaCl 0,9% 20 tpm •Infus aminofluid 1 fl /24 jam •Nasetil sistein 3x200 mg •B kompleks 3x1 tab Plan: 1.WSD (evakuasi cairan pleura) 2.Sputum BTA, sitologi dan kultur 3.Cairan pleura BTA, sitologi dan kultur 4.MSCT thoraks dengan kontras 5.Bronkhoskopi (spirometri, konsul jantung) 6.TTNA 7.AJH

EVALUASI

Spirometri (18-1-2016)

[illegible]

Hasil Spirometri
tanggal (18-01-2016)

- Restriksi : sedang

Sensitifitas Antibiotik (19-1-2016)

PEMERINTAH PROVINSI JAWA TIMUR
RSUD. Dr. MOEWARDI
Jl. Kol. Soetarto No. 132 Surakarta Telp. 0271-6346634 Pcs 180
INST. LABORATORIUM MIKROBIOLOGI KLINIK

NAMA = Tr. Jemadi
Identification number = 01326549
Date of birth = 20-Jun-1950
Age = 65
Physician = dr. Astrid

Location = Anggrak 1
Specimen type = Sputum
Specimen number = 586s
Specimen date = 19-Jan-2016
Date of data entry = 21-Jan-2016

Organism = Gemella morbillorum

Amikacin	R	Amoxicillin	R
Amoxicillin/Clavulanic acid	R	Ampicillin	R
Aztreonam	R	Cefepime	R
Cefoperazone	R	Cefotaxime	R
Ceftazidime	R	Ceftriaxone	R
Chloramphenicol	R	Ciprofloxacin	S
Ertapenem	R	Erythromycin	R
Gentamicin	R	Imipenem	R
Levofloxacin	S	Netilmicin	R
Nitrofurantoin	R	Norfloxacin	S
Piperacillin/Tazobactam	R	Tetracycline	R
Trimethoprim/Sulfamethoxazole	R	Sulbactam Cefoperazone	R
Moxifloxacin	R	Oxacillin	R
Vancomycin	R	Cefoxitin	R
Linezolid	R	Clindamycin	R

[Signature]
dr. Astrid

EVALUASI

BTA (20-1-2016)

PEMERINTAH PROVINSI JAWA TENGAH
RSUD Dr. MOEWARDI
Jl. Kol. Soetarto No. 132 Telp. 0271-6346634, Fks 180
INSTALASI LABORATORIUM MIKROBIOLOGI KLINIK

NAMA/UMUR : Tn.Jemady/65 NO. KAS : 1125549
TGL LAHIR : 20/05/1950 NO. LAB : 988
T/P :
LOKASI : Angrek 1 DOKTER : Tadi SpB

A. BAHAN : Bilasan Bronkus ✓
B. HASIL MIKROSKOPIS DIREK :

NO	JENIS PEMERIKSAAN	HASIL
1	Pengecatan Gram	Ditemukan kuman Gram Positif Cocci, Leukosit 0 - 1/LPB, Epithel 0 - 1/LPB
2	Pengecatan BTA dari Sputum	S : P : S :
3	Pengecatan BTA dari Bahan Lain	Negatif ✓
4	Lain-lain	

C. KULTUR BTA
NOMOR KULTUR: 3985

TANGGAL DILAKUKAN KULTUR	25/1/2016
HASIL KULTUR SEMENTARA	25/2/2016
HASIL KULTUR AKHIR	25/3/2016

D. KOMENTAR/SARAN

Hasil BTA tanggal
(20-01-2016)

- BTA (-) negatif

Follow up DPH 5 (21-1-2016)

S	O	A	P
Sesak	KU: sedang, CM VS : TD : 110/70 mmHg N : 82 x/menit RR: 20 x/menit S : 36,0° C spO2 92% O2 ruang Pulmo: I: PD kanan < kiri P: FR kanan < kiri P: Redup ICS III ke bawah /sonor A: SDV+ menurun ICS III / SDV+ vesikuler, ST RBK -/- whezing -/- Evaluasi WSD Undulasi (+) Bubble (-) Emfisema (-) Total $\pm$ 1700 cc	•Hidropneumothoraks dextra ec keganasan primer di paru DD/ metastasis Ca di paru •Limfadenopati et regio colli anterior	Terapi : •O2 bila perlu •Diet TKTP 1700 kkal •Infus NaCl 0,9% 20 tpm •Infus aminofluid 1 fl /24 jam •Nasetil sistein 3x200 mg •B kompleks 3x1 tab Plan: 1.MSCT thoraks dengan kontras 2.Bronkhoskopi (spirometri, konsul jantung) 3.TTNA 4.AJH

EVALUASI

Bronkhoskopi (23-1-2016)

PEMERINTAH PROVINSI JAWA TENGGA
RSUD Dr. MOEWARDI
Jl. Dr. Soetomo No. 157 Telp. 0291 831111 Fax 0291 831111

ID Pasien	01326549	Umur / Jenis	65 M
Nama Pasien	Jemadi Tu	Alamat	Dukuh Krajan RT 02/01 Jenagan Ponorogo
Obat	Diphenhydramine	Hasil Pemeriksaan	BRONCHOSKOP
Pemeriksaan	Sulfas Atropin		

HASIL

Pilka vokal: intak
Trakea: Orifisium terbuka, mukosa licin, tidak hiperemis
Karina: Lancip
BUKA: Orifisium terbuka, mukosa licin, tidak hiperemis
LAKA: Orifisium terbuka, mukosa licin, tidak hiperemis
LMKA: Orifisium stenosis kompresi sebagian, alat BC masih bisa masuk, mukosa licin, hiperemis
LBKA: Orifisium terbuka, mukosa licin, tidak hiperemis
BUKI: Orifisium terbuka, mukosa licin, tidak hiperemis
LAKI: Orifisium terbuka, mukosa licin, tidak hiperemis
Lingula: Orifisium terbuka, mukosa licin, tidak hiperemis
LBKI: Orifisium terbuka, mukosa licin, tidak hiperemis

KESIMPULAN

LMKA: Orifisium stenosis kompresi sebagian, alat BC masih bisa masuk, mukosa licin, hiperemis.
dilakukan bilasan untuk pemeriksaan sitologi, Mo/G/K/R, BTA

SARAN

Surakarta, 23-Jan-2016

dr. Yusuf Subagio S, Sp.P (K)



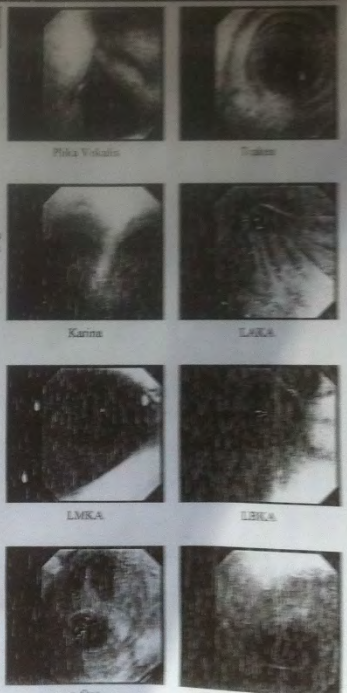

Hasil Bronkhoskopi tanggal (23-01-2016)

- Tidak didapatkan sel ganas

Follow up DPH 10 (26-1-2016)

S	O	A	P
Sesak	KU: sedang, CM VS : TD : 120/70 mmHg N : 82 x/menit RR: 20 x/menit S : 36,0° C spO2 92% O2 ruang Pulmo: I: PD kanan < kiri P: FR kanan < kiri P: Redup ICS III ke bawah /sonor A: SDV+ menurun ICS III / SDV+ vesikuler, ST RBK -/- whezing -/- Evaluasi WSD Undulasi (+) Bubble (-) Emfisema (-) Total ± 2400 cc Hb : 9.5	•Hidropneumothoraks dextra ec keganasan primer di paru DD/ metastasis Ca di paru •Limphadenopati et regio colli anterior	Terapi : •O2 bila perlu •Diet TKTP 1700 kkal •Infus NaCl 0,9% 20 tpm •Infus aminofluid 1 fl /24 jam •Nasetil sistein 3x200 mg •B kompleks 3x1 tab Plan: 1.MSCT thoraks dengan kontras 2.Tranfusi 3.Konsul THT 4.TTNA 5.AJH

EVALUASI

Interna (28-1-2016)

Hasil konsul Interna
tanggal (28-01-2016)

- Akan kami tatalaksana sesuai bidang kami Sub-endokrin

20/05/1950 / L
01-32-85-49
DOKUH KRAJAN : RT/RW : 002001 PALANGKAR
JENANGAN PONOROGO JAWA TIMUR

Tanggal : 28/1/2016
Jam : 09.00

Nama Dokter : dr. Asih Hari : Rumi
Dokter Umum/Gigi/Spesialis : dr. Asih / dr. Rumi Tanggal : 28/1/2016
Lab. SMF : Rumi Jam : 09.00

Untuk Keperluan : ☒ Konsultasi ☐
☐ Penyerahan ☐
☐ Rawat Bersama

Yth. Ts Dokter : Rumi
Dokter Spesialis : Interni
Lab SMF : Interni

TS. Yth. Dengan Hormat,
Guni hubungan penerap P. Jemari / 85R, yg kami di / di hubungan
di di hubungan penerap P. Jemari / 85R, yg kami di / di hubungan
Penerapan pemberian bel. tyrod dan bel. hant MCT Hant g. hant
smp. massa penerap tyrod. Mekan. penerapan bel. hant dan
penerapan penerapan di bidang TS. Ater. hant dan hant
Btk.

dr. Asih
Tanda tangan dan nama dokter

LEMBAR JAWAB :
(Selesaikan dan laporkan konsultasi dalam 24 jam sesudah diterima)

Yth. Ts Dokter : Hari :
Dokter Umum/Gigi/Spesialis : dr. Dewi, SpP Tanggal : 28/1/2016
Lab SMF : Jam : 12.00

TS. Yth.
Tanda tangan dan nama dokter

EVALUASI

MSCT (28-1-2016)

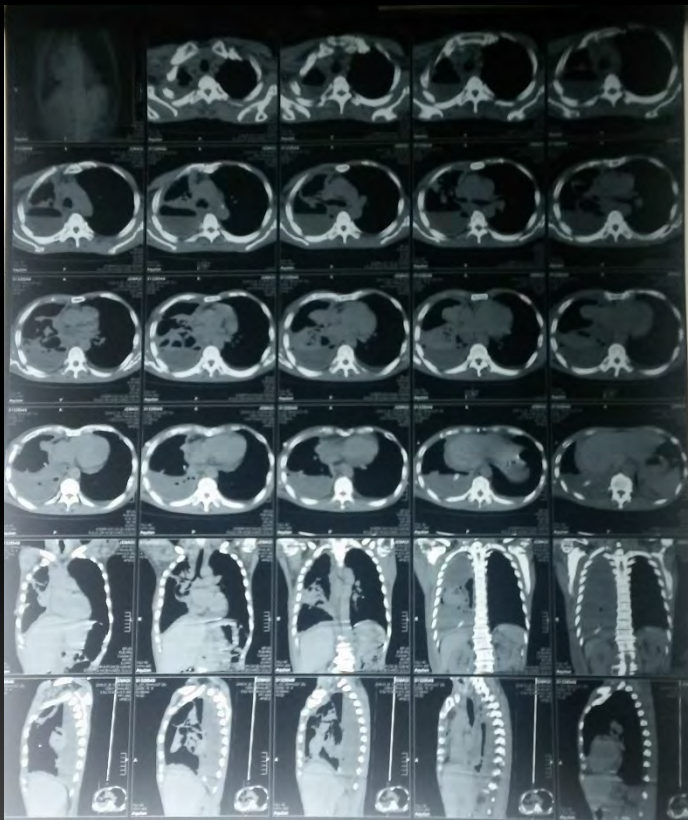

Hasil MSCT tanggal (28-01-2016)

- Lesi semisolid di tiroid bilateral DD/ massa primer tiroid
- Hidropneumothoraks kanan loculated
- Ascites
- Spondilosis thorakolumbalis

EVALUASI

MSCT (28-1-2016)



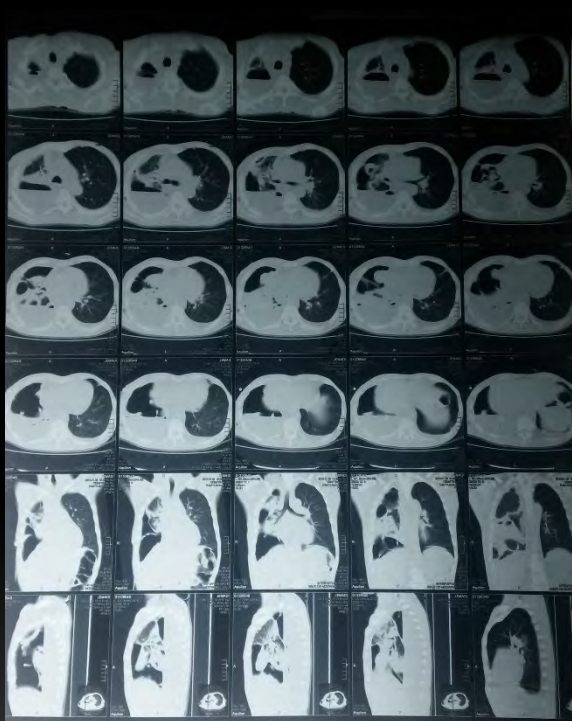

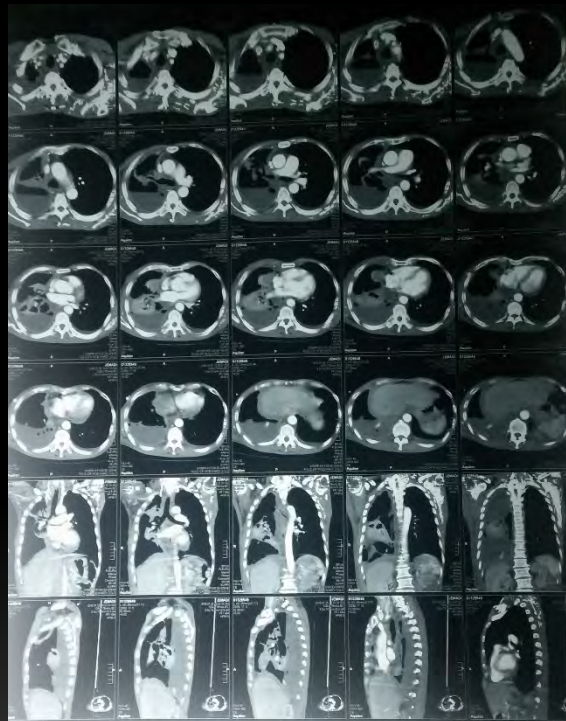

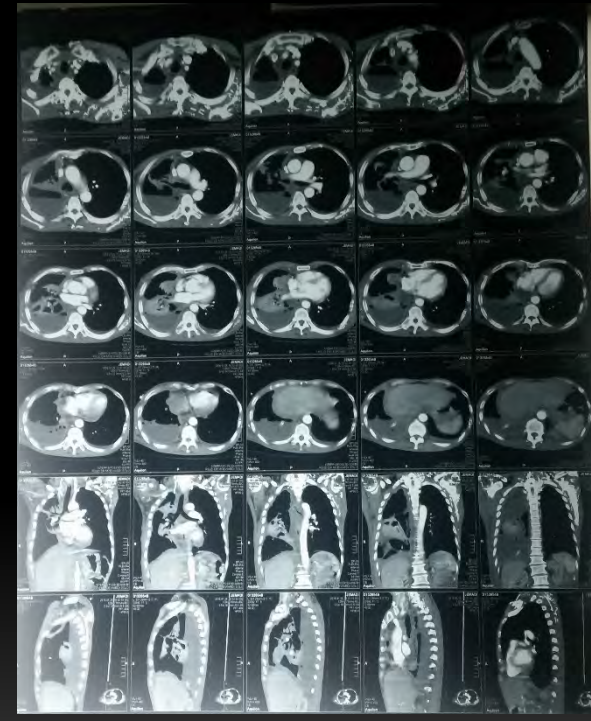

EVALUASI

Hasil Lab (2-2-2016)

PEMERINTAH PROVINSI JAWA TENGAH
INSTALASI LABORATORIUM PATOLOGI KLINIK
RUMAH SAKIT LIMUH DASIRAH DR. MOENARDO SURABAYA
Jl. Kol. Suarta No. 132 Telp. (0271) 627412-627413 Fax 0271

COPY

HASIL PEMERIKSAAN LABORATORIUM

Nama : JENADI (J) Dokter : Fachrudin D. ANGREGI
Alamat : DUKUH KRAJAN D'PALANGAN KEMASAN POKOROKO Ruang : Kemer
No. Sampel : 1801200188 334 'A1 Tanggal masuk : 29.01.2016 (9:34:53 AM)
No. RM : 01326549 Pengambilan sampel : 29.01.2016 9:45:17 AM
Tgl.Lahir/Umur : 20.06.1950 (65 tahun) Tanggal ACC : 29.01.2016 (12:27:11 PM)
Kas.Klinik : EPUSI PLEURA

PEMERIKSAAN	HASIL	SATUAN	RUJUKAN	METODE	KETERANGAN
HEMATOLOGI					
RUTIN					
Hemoglobin	12,6	g/dl	13,5 - 17,5		
Hematokrit	38	%	33 - 45		
Leukosit	4,2	ribu/uI	4,5 - 11,0		
Trombosit	364	ribu/uI	150 - 450		
Eritrosit	4,37	juta/uI	4,50 - 5,90		
KIMIA KLINIK					
ELEKTROLIT					
Natrium darah	133	mmol/L	132 - 146	DIREK ISE	
Kalium darah	3,5	mmol/L	3,7 - 5,4	DIREK ISE	
Chloride darah	102	mmol/L	98 - 106	DIREK ISE	
SEROLOGI					
FUNGSI THYROID					
TSH	0,98	uIU/mL	0,50 - 8,90	ELFA	
Free T4	17,00	pmol/L	10,30 - 34,70	ELFA	

Verifikasi : JCS
Surakarta, 29.01.2016
Dokter PK,
Hour Dinivah

Hasil Lab tanggal
(29-01-2016)

- TSH : 0,98
- Free T₄ : 17,00

EVALUASI

Konsul THT (29-1-2016)

JENARAH 2008/1992/L 01-32-85-48 Dik. 14/04/2008 14/04/2008 14/04/2008 14/04/2008 		 Nomor : 25/17 Tanggal : 27/1/2016 Jam : 09.30	
Nama Dokter : Dr. Rini Dokter Umum/Gigi/Spesialis : Dr. Rini / dr. Farid Syah Jab. SHF : Rumit Unitas Kesehatan : Manusabasi ☐ Perencanaan ☒ Rawat, Bandana		Hari : 27/1/2016 Tanggal : 27/1/2016 Jam : 09.30 ☐ ☐	
Hari, Th Dokter : Thy Dokter Spesialis : Thy Jab. SHF : Thy			
15/10/2016, 16/10/2016, 17/10/2016, 18/10/2016, 19/10/2016, 20/10/2016, 21/10/2016, 22/10/2016, 23/10/2016, 24/10/2016, 25/10/2016, 26/10/2016, 27/10/2016, 28/10/2016, 29/10/2016, 30/10/2016, 31/10/2016, 1/11/2016, 2/11/2016, 3/11/2016, 4/11/2016, 5/11/2016, 6/11/2016, 7/11/2016, 8/11/2016, 9/11/2016, 10/11/2016, 11/11/2016, 12/11/2016, 13/11/2016, 14/11/2016, 15/11/2016, 16/11/2016, 17/11/2016, 18/11/2016, 19/11/2016, 20/11/2016, 21/11/2016, 22/11/2016, 23/11/2016, 24/11/2016, 25/11/2016, 26/11/2016, 27/11/2016, 28/11/2016, 29/11/2016, 30/11/2016, 1/12/2016, 2/12/2016, 3/12/2016, 4/12/2016, 5/12/2016, 6/12/2016, 7/12/2016, 8/12/2016, 9/12/2016, 10/12/2016, 11/12/2016, 12/12/2016, 13/12/2016, 14/12/2016, 15/12/2016, 16/12/2016, 17/12/2016, 18/12/2016, 19/12/2016, 20/12/2016, 21/12/2016, 22/12/2016, 23/12/2016, 24/12/2016, 25/12/2016, 26/12/2016, 27/12/2016, 28/12/2016, 29/12/2016, 30/12/2016, 31/12/2016, 1/1/2017, 2/1/2017, 3/1/2017, 4/1/2017, 5/1/2017, 6/1/2017, 7/1/2017, 8/1/2017, 9/1/2017, 10/1/2017, 11/1/2017, 12/1/2017, 13/1/2017, 14/1/2017, 15/1/2017, 16/1/2017, 17/1/2017, 18/1/2017, 19/1/2017, 20/1/2017, 21/1/2017, 22/1/2017, 23/1/2017, 24/1/2017, 25/1/2017, 26/1/2017, 27/1/2017, 28/1/2017, 29/1/2017, 30/1/2017, 31/1/2017, 1/2/2017, 2/2/2017, 3/2/2017, 4/2/2017, 5/2/2017, 6/2/2017, 7/2/2017, 8/2/2017, 9/2/2017, 10/2/2017, 11/2/2017, 12/2/2017, 13/2/2017, 14/2/2017, 15/2/2017, 16/2/2017, 17/2/2017, 18/2/2017, 19/2/2017, 20/2/2017, 21/2/2017, 22/2/2017, 23/2/2017, 24/2/2017, 25/2/2017, 26/2/2017, 27/2/2017, 28/2/2017, 29/2/2017, 30/2/2017, 31/2/2017, 1/3/2017, 2/3/2017, 3/3/2017, 4/3/2017, 5/3/2017, 6/3/2017, 7/3/2017, 8/3/2017, 9/3/2017, 10/3/2017, 11/3/2017, 12/3/2017, 13/3/2017, 14/3/2017, 15/3/2017, 16/3/2017, 17/3/2017, 18/3/2017, 19/3/2017, 20/3/2017, 21/3/2017, 22/3/2017, 23/3/2017, 24/3/2017, 25/3/2017, 26/3/2017, 27/3/2017, 28/3/2017, 29/3/2017, 30/3/2017, 31/3/2017, 1/4/2017, 2/4/2017, 3/4/2017, 4/4/2017, 5/4/2017, 6/4/2017, 7/4/2017, 8/4/2017, 9/4/2017, 10/4/2017, 11/4/2017, 12/4/2017, 13/4/2017, 14/4/2017, 15/4/2017, 16/4/2017, 17/4/2017, 18/4/2017, 19/4/2017, 20/4/2017, 21/4/2017, 22/4/2017, 23/4/2017, 24/4/2017, 25/4/2017, 26/4/2017, 27/4/2017, 28/4/2017, 29/4/2017, 30/4/2017, 31/4/2017, 1/5/2017, 2/5/2017, 3/5/2017, 4/5/2017, 5/5/2017, 6/5/2017, 7/5/2017, 8/5/2017, 9/5/2017, 10/5/2017, 11/5/2017, 12/5/2017, 13/5/2017, 14/5/2017, 15/5/2017, 16/5/2017, 17/5/2017, 18/5/2017, 19/5/2017, 20/5/2017, 21/5/2017, 22/5/2017, 23/5/2017, 24/5/2017, 25/5/2017, 26/5/2017, 27/5/2017, 28/5/2017, 29/5/2017, 30/5/2017, 31/5/2017, 1/6/2017, 2/6/2017, 3/6/2017, 4/6/2017, 5/6/2017, 6/6/2017, 7/6/2017, 8/6/2017, 9/6/2017, 10/6/2017, 11/6/2017, 12/6/2017, 13/6/2017, 14/6/2017, 15/6/2017, 16/6/2017, 17/6/2017, 18/6/2017, 19/6/2017, 20/6/2017, 21/6/2017, 22/6/2017, 23/6/2017, 24/6/2017, 25/6/2017, 26/6/2017, 27/6/2017, 28/6/2017, 29/6/2017, 30/6/2017, 31/6/2017, 1/7/2017, 2/7/2017, 3/7/2017, 4/7/2017, 5/7/2017, 6/7/2017, 7/7/2017, 8/7/2017, 9/7/2017, 10/7/2017, 11/7/2017, 12/7/2017, 13/7/2017, 14/7/2017, 15/7/2017, 16/7/2017, 17/7/2017, 18/7/2017, 19/7/2017, 20/7/2017, 21/7/2017, 22/7/2017, 23/7/2017, 24/7/2017, 25/7/2017, 26/7/2017, 27/7/2017, 28/7/2017, 29/7/2017, 30/7/2017, 31/7/2017, 1/8/2017, 2/8/2017, 3/8/2017, 4/8/2017, 5/8/2017, 6/8/2017, 7/8/2017, 8/8/2017, 9/8/2017, 10/8/2017, 11/8/2017, 12/8/2017, 13/8/2017, 14/8/2017, 15/8/2017, 16/8/2017, 17/8/2017, 18/8/2017, 19/8/2017, 20/8/2017, 21/8/2017, 22/8/2017, 23/8/2017, 24/8/2017, 25/8/2017, 26/8/2017, 27/8/2017, 28/8/2017, 29/8/2017, 30/8/2017, 31/8/2017, 1/9/2017, 2/9/2017, 3/9/2017, 4/9/20			

Hasil Konsul THT
tanggal (29-01-2016)

- Lymphadenopati colli anterior

Follow up DPH 16 (1-2-2016)

S	O	A	P
Sesak	KU: sedang, CM VS : TD : 120/80 mmHg N : 82 x/menit RR: 22 x/menit S : 36,0° C spO2 92% O2 ruang Pulmo: I: PD kanan < kiri P: FR kanan < kiri P: Redup ICS III ke bawah /sonor A: SDV+ menurun ICS III / SDV+ vesikuler, ST RBK -/- whezing -/- Evaluasi WSD Undulasi (+) Bubble (-) Emfisema (-) Total $\pm$ 2700 cc	•Hidropneumothoraks dextra ec keganasan primer di paru DD/ metastasis Ca di paru •Limfadenopati et regio colli anterior	Terapi : •O2 bila perlu •Diet TKTP 1700 kkal •Infus NaCl 0,9% 20 tpm •Infus aminofluid 1 fl /24 jam •Nasetil sistein 3x200 mg •B kompleks 3x1 tab Plan: 1.Tunggu hasil AJH 2.Konsul bedah onkologi 3.Cek T3,T4 dan TSH 4.Post continuous suction 3 hari

EVALUASI

AJH (1-2-2016)

Hasil AJH tanggal
(1-02-2016)

- Tidak didapatkan sel ganas

PEMERINTAH PROPINSI JAWA BARU
RSUD DR. MOEWARDO SURABAYA
INSTALASI PATOK CIGAHURU, NY
Jl. Tgk. Satrio No. 150 Cigahuru, Twp. Cigahuru, Kab. Sukoharjo

PEMERIKSAAN ASPIRASI JARUM HALUS / FNAB

No. : FNAB.1600064
Diagnosa Klinik : Massa Coll Anterior
Kepada, Yth :
dr. Hendra
di Rumah Sakit Moewardi Solo, Jawa Tengah

Nama : Jemadi (Ponorogo)
Umur : 65 Tahun
Kelamin : Laki-laki
RM : 1326549
Bangsal : Anggrek 1

Terima tanggal : 30 Januari 2016
Jawab tanggal : 1 Februari 2016

JAWABAN

Makroskopis :
AJH cairan 2 cc, hitam dan koloid.

Mikroskopis :
Merupakan koloid, degeneratif sel epitel kuboid dan sel-sel radang serta sel histiosit.

Kesimpulan :
AJH Tiroid, pendaptan nodul Tiroid.
Catatan : konfirmasi dengan biopsi eksisi.

Dr. Hendra, dr. Hendra
Pemeriksa

EVALUASI

Onkologi (2-2-2016)

RSUD PONDOK GONDOK
PONDOK GONDOK, JAWA TIMUR

Nama Dokter : dr. Fauz Sp.P Hari : Selasa
Dokter Umum/Gigi/Spesialis : dr. Abdul Halim Fauz Sp.P Tanggal : 2/2/2016
Lab. SMF : Kardi Jam : 09.00
Untuk Keperluan : ☒ Konsultasi ☐ Perijinan
☐ Perijinan ☐ Perijinan Bersama

Yth. Ts Dokter : Bedah Onkologi
Dokter Spesialis : Bedah Onkologi
Lab SMF : Bedah Onkologi

Kami sampaikan hasil anamnesis, pemeriksaan fisik, pemeriksaan laboratorium, dan pemeriksaan radiologi. Hasil pemeriksaan laboratorium menunjukkan kadar glukosa darah puasa 100 mg/dl, kolesterol total 180 mg/dl, trigliserida 150 mg/dl, urea 10 mg/dl, kreatinin 0.8 mg/dl, dan asam urat 5 mg/dl. Hasil pemeriksaan radiologi menunjukkan gambaran normal.

Tanda tangan dan nama dokter
dr. Fauz Sp.P.

LEMBAR JAWAB :
(Selesaikan dan laporkan konsultasi dalam 24 jam sesudah diterima)
Yth. Ts Dokter : _____ Hari : _____
Dokter Umum/Gigi/Spesialis : _____ Tanggal : _____
Lab SMF : _____ Jam : _____

Hasil pemeriksaan USG Tiroid : Normal

dr. Ali Rachman
BEDAH

Hasil konsul Onkologi
tanggal (2-02-2016)

- Akan kami tatalaksana sesuai bidang kami sementara dilakukan USG tiroid

EVALUASI

Hasil Lab (2-2-2016)

PEMERINTAH PROVINSI JAWA TENGAH
INSTALASI LABORATORIUM PATOLOGI KLINIK
RUMAH SAKIT UMUM DAERAH DR. MOEWARDO SURAKARTA
Jl. Kol. Sutarto No. 132 Telp. (0271) 637412-637413, Psw. 119

COPY

HASIL PEMERIKSAAN LABORATORIUM

Hal 1

Nama : JENADI (L) Dokter : Fariz Raharjo dr
Alamat : DUKUH KRAJAN II * PLALANGAN Ruang : ANGGREK I
JENANGAN * PONOROGO Kamar :
No. Sampel : 3502020263 362/A1 Tanggal daftar : 02.02.2016 (9:54:20 AM)
No. RM : 01326549 Pengambilan sampel : 02.02.2016 10:08:44 AM
Tgl. Lahir/Umur : 20.06.1950 (65 tahun) Tanggal ACC : 02.02.2016 (12:02:18 PM)
Ket. Klinik : EFUSI PLEURA

PEMERIKSAAN	HASIL	SATUAN	RUJUKAN	METODE	KETERANGAN
SEROLOGI					
FUNGSI THYROID					
Free T3	1.71	pmol/l	3.00 - 8.00	ELFA	

Verifikasi : HSK
Surakarta, 02.02.2016
Dokter Penerima,
Dokter PK,

Hasil Lab tanggal
(2-02-2016)

• T₃ : 1,71

Follow up DPH 21 (6-2-2016)

S	O	A	P
Sesak	KU: sedang, CM VS : TD : 120/80 mmHg N : 82 x/menit RR: 20 x/menit S : 36,0° C spO2 92% O2 ruang Pulmo: I: PD kanan < kiri P: FR kanan < kiri P: Redup ICS III ke bawah /sonor A: SDV+ menurun ICS III / SDV+ vesikuler, ST RBK -/- whezing -/- Evaluasi WSD Undulasi (+) Bubble (-) Emfisema (-) Total $\pm$ 3000 cc	•Hidropneumothoraks dextra ec keganasan primer di paru DD/ metastasis Ca di paru •Massa et regio tiroid	Terapi : •O2 bila perlu •Diet TKTP 1700 kkal •Infus NaCl 0,9% 20 tpm •Infus aminofluid 1 fl /24 jam •Nasetil sistein 3x200 mg •B kompleks 3x1 tab Plan: 1.Rontgent ulang



Terima kasih



Hasil Laboratorium

LABORATORIUM

15-01-2016

Hb : 12,1

Ht : 36

AL : 10.200

AT : 357.000

AE : 4.29

E/B/N/L/M:

0.90/0.30/85.70/9.60/3.30

GDS : 134

Ur/Cr : 32/0,4

OT/PT : 19/8

Albumin : 2,8

Na/K/Cl : 129/3,9/100

ACP:

Kuning

Kejernihan: agak keruh

Bekuan tidak ada

Protein: 1,1

Glukosa: 1

LDH: 1348

Jumlah cell: 5670

MN: 32

PMN: 78

eksudat

EVALUASI

Hasil Lab (2-2-2016)

PEMERINTAH PROVINSI JAWA TENGAH
INSTALASI LABORATORIUM PATOLOGI KLINIK
RUMAH SAKIT LIMUH DASIRAH DR. MOENARDO SURABAYA
Jl. Kol. Suarta No. 132 Telp. (0271) 627412-627413 Fax 0271

HASIL PEMERIKSAAN LABORATORIUM

Nama : JENADI (J) Dokter : Fach Rianto D
Alamat : DUKUH KRAJAN D'PALANGAN ANGDEK
JENANGAN-POKOROGO
No. Sampel : 1801200188 334 'A1 Tanggal masuk : 29.01.2016 (9:34:53 AM)
No. RM : 01326549 Pengambilan sampel : 29.01.2016 9:45:17 AM
Tgl.Lahir/Umur : 20.06.1950 (65 tahun) Tanggal ACC : 29.01.2016 (12:27:11 PM)
Kat.Klinik : EPUSI PLEURA

PEMERIKSAAN	HASIL	SATUAN	RUJUKAN	METODE	KETERANGAN
HEMATOLOGI					
RUTIN					
Hemoglobin	12,6	g/dl	13,5 - 17,5		
Hematokrit	38	%	33 - 45		
Leukosit	4,2	rbu/uI	4,5 - 11,0		
Trombosit	364	rbu/uI	150 - 450		
Eritrosit	4,37	juta/uI	4,50 - 5,90		
KIMIA KLINIK					
ELEKTROLIT					
Natrium darah	133	mmol/L	132 - 146	DIREK ISE	
Kalium darah	3,5	mmol/L	3,7 - 5,4	DIREK ISE	
Chloride darah	102	mmol/L	98 - 106	DIREK ISE	
SEROLOGI					
FUNGSI THYROID					
TSH	0,98	uIU/mL	0,50 - 8,90	ELFA	
Free T4	17,00	pmol/l	10,30 - 34,70	ELFA	

Verifikator : JCS
Surakarta, 29.01.2016
Dokter PK,
Hour Dinivah

Hasil Lab tanggal
(29-01-2016)

- TSH : 0,98
- Free T₄ : 17,00

EVALUASI

Hasil Lab (2-2-2016)

PEMERINTAH PROVINSI JAWA TENGAH
INSTALASI LABORATORIUM PATOLOGI KLINIK
RUMAH SAKIT UMUM DAERAH DR. MOEWARDI SURAKARTA
Jl. Kol. Sutarto No. 132 Telp. (0271) 637412-637413, Psw. 119

COPY

HASIL PEMERIKSAAN LABORATORIUM

Nama : JENADI (L) Dokter : Fariz Raharjo dr
Alamat : DUKUH KRAJAN II * PLALANGAN Ruang : ANGGREK I
JENANGAN * PONOROGO Kamar :
No. Sampel : 3502020263 362/A1 Tanggal daftar : 02.02.2016 (9:54:20 AM)
No. RM : 01326549 Pengambilan sampel : 02.02.2016 10:08:44 AM
Tgl. Lahir/Umur : 20.06.1950 (65 tahun) Tanggal ACC : 02.02.2016 (12:02:18 PM)
Ket. Klinik : EFUSI PLEURA

PEMERIKSAAN	HASIL	SATUAN	RUJUKAN	METODE	KETERANGAN
SEROLOGI					
FUNGSI THYROID					
Free T3	1.71	pmol/l	3.00 - 8.00	ELFA	

Verifikasi : HSK
Surakarta, 02.02.2016
Dokter Penerima,
Dokter PK,

Hasil Lab tanggal
(2-02-2016)

• T₃ : 1,71



Hasil Radiologi

Radiologi



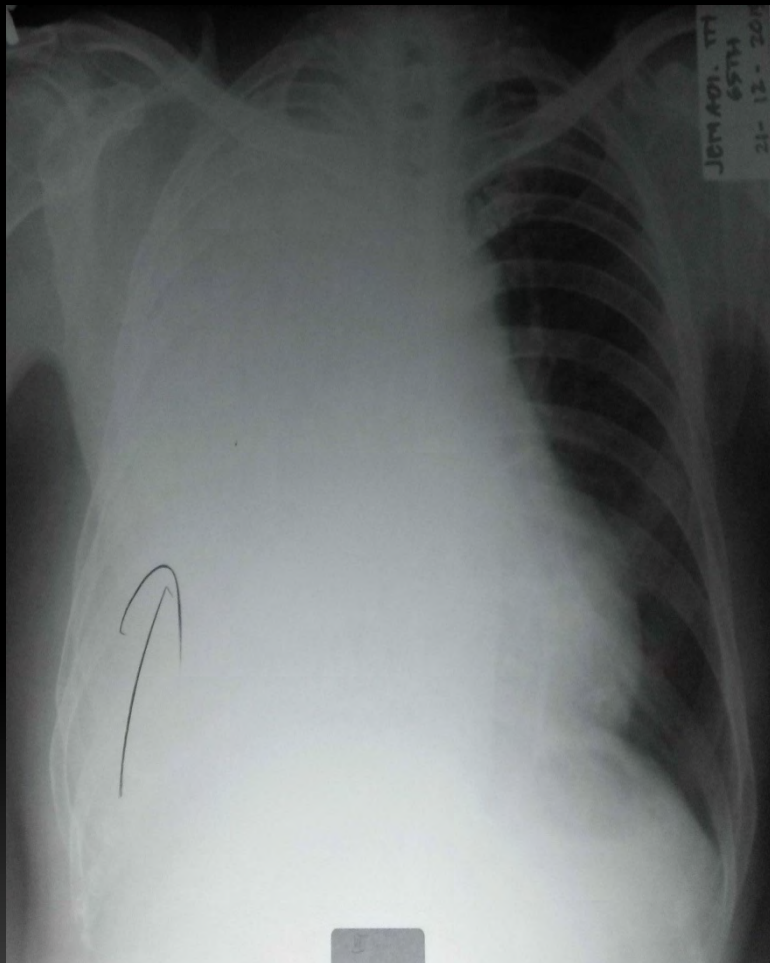

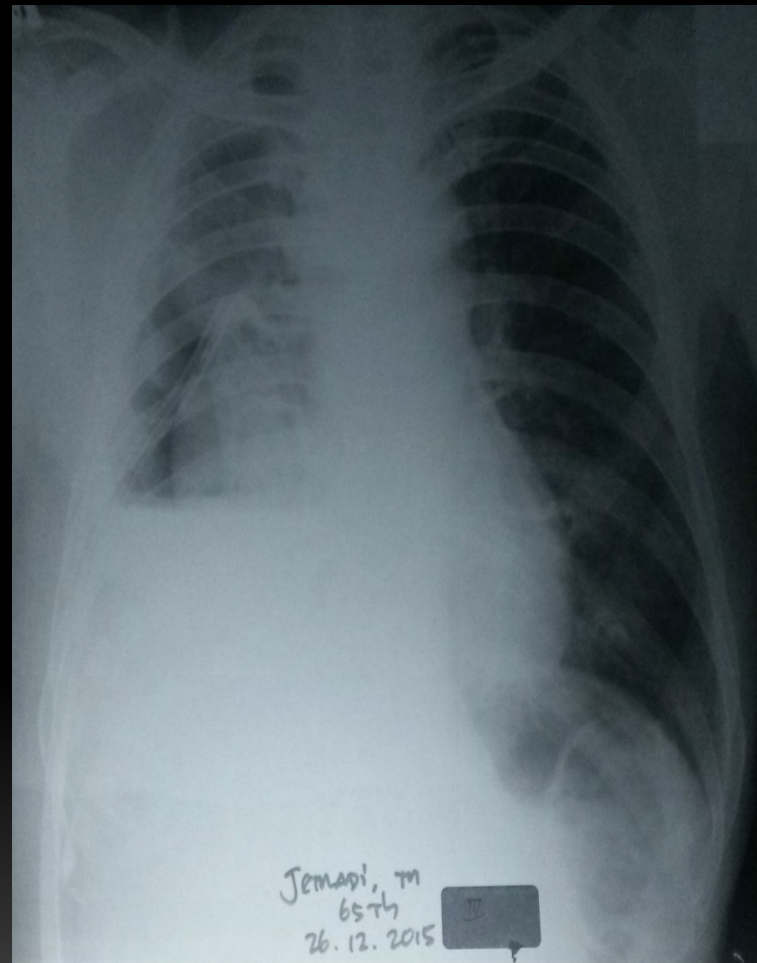

EVALUASI

MSCT (28-1-2016)

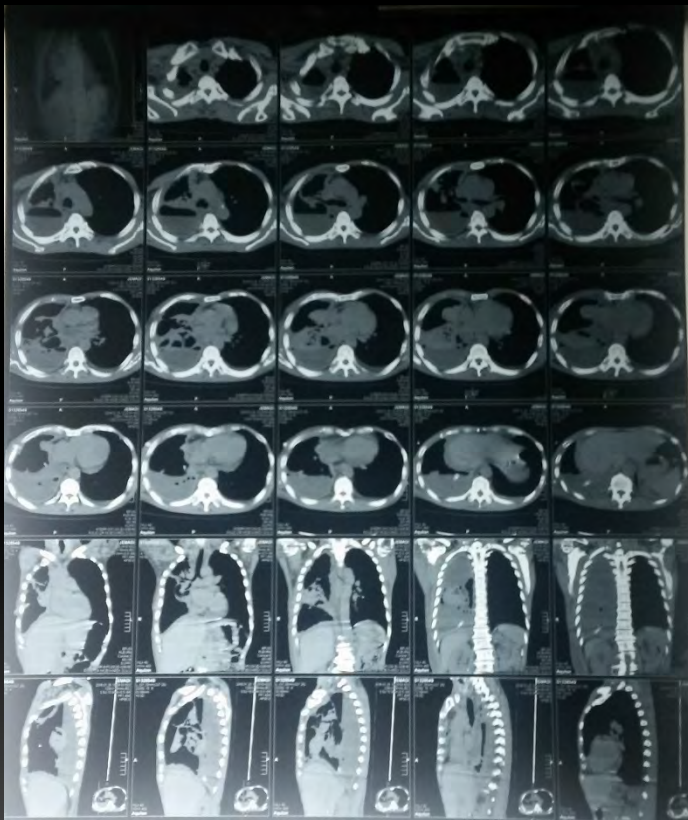

Hasil MSCT tanggal (28-01-2016)

- Lesi semisolid di tiroid bilateral DD/ massa primer tiroid
- Hidropneumothoraks kanan loculated
- Ascites
- Spondilosis thorakolumbalis

EVALUASI

MSCT (28-1-2016)





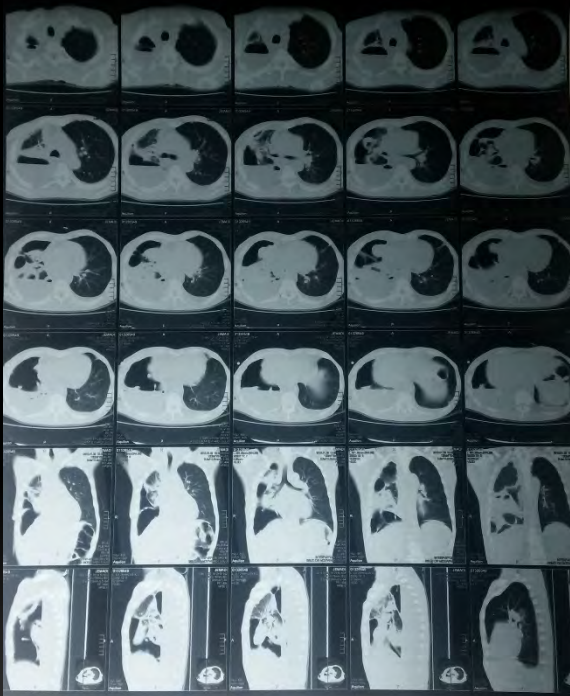

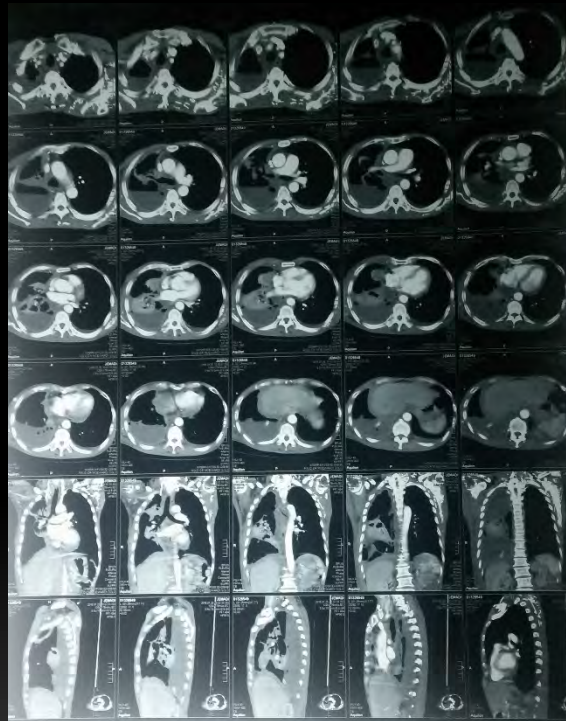

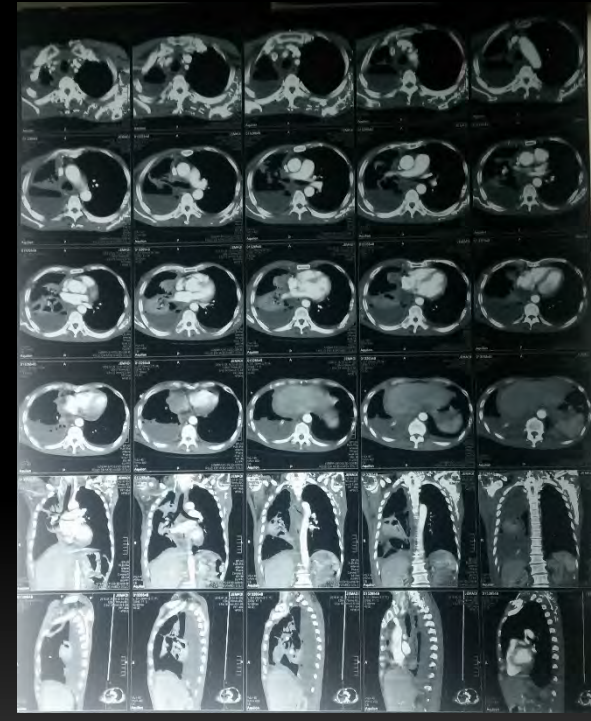

Hasil BTA

EVALUASI

BTA (20-1-2016)

PEMERINTAH PROVINSI JAWA TENGAH
RSUD Dr. MOEWARDI
Jl. Kol. Soetarto No. 132 Telp. 0271-6346634, Fks 180
INSTALASI LABORATORIUM MIKROBIOLOGI KLINIK

NAMA/UMUR : Tn. Jemady/65 NO. KAS : 1125549
TGL. LAHIR : 20/05/1950 NO. LAB. : 988
T/P :
LOKASI : Angrek 1 DOKTER : Tadi SpB

A. BAHAN : Bilasan Bronkus ✓
B. HASIL MIKROSKOPIS DIREK :

NO	JENIS PEMERIKSAAN	HASIL
1	Pengecatan Gram	Ditemukan kuman Gram Positif Cocci, Leukosit 0 - 1/LPB, Epithel 0 - 1/LPB
2	Pengecatan BTA dari Sputum	S : P : S :
3	Pengecatan BTA dari Bahan Lain	Negatif ✓
4	Lain-lain	

C. KULTUR BTA
NOMOR KULTUR : 3985

TANGGAL DILAKUKAN KULTUR	25/1/2016
HASIL KULTUR SEMENTARA	25/2/2016
HASIL KULTUR AKHIR	25/3/2016

D. KOMENTAR/SARAN

Hasil BTA tanggal
(20-01-2016)

- BTA (-) negatif